



Contenido

34. Abdomen y tubo digestivo: técnicas de examen	1
<i>A. R. Margulis, R. A. Halvorsen, J. J. McIntyre, M. D. Patel, S. A. Lipson, F. S. Sandhu y A. A. Randall</i>	
35. Anatomía radiológica del abdomen	37
<i>J. Arrazola García, M. Yus Fuertes y J. A. Blanco Cabello</i>	
36. Abdomen: peritoneo, epiplón y mesenterio	99
<i>J. Llauguer Roselló, C. Pérez y S. Merino</i>	
Pared abdominal	133
<i>J. Llauguer Roselló y C. Pérez</i>	
37. Retroperitoneo	141
<i>F. J. Lecumberri Olaverri y A. Benito Boillos</i>	
38. Grandes síndromes: dolor abdominal agudo	173
<i>E. Castro Reyes y C. S. Pedrosa</i>	
39. Masa abdominal-ascitis	203
<i>T. Ganado y A. Estremera</i>	
40. Alteraciones agudas del tránsito intestinal: diarrea, obstrucción e íleo intestinal	245
<i>A. Saiz Ayala, M. Dorado y J. Martín García</i>	
41. Infección abdominal: peritonitis, absceso abdominal	289
<i>R. Rodríguez González y A. Fiera Reyes</i>	



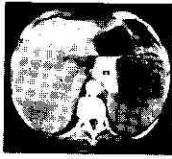

Contenido

42.	Tubo digestivo: semiología radiológica	317
	<i>E. Santos Martín y C. S. Pedrosa</i>	
43.	Esófago	361
	<i>P. Diego Rey</i>	
44.	Estómago y duodeno	421
	<i>K. Kimura Fujikami y M. Stoopen Rometi</i>	
45.	Intestino delgado	457
	<i>L. Ramos González</i>	
46.	Colon	501
	<i>C. A. Muhletaler</i>	
47.	Hígado	545
	<i>P. R. Ros y L. H. Ros</i>	
48.	Bazo	587
	<i>C. S. Pedrosa y S. Pedraza</i>	
49.	Páncreas	625
	<i>F. A. Quiroz y Ferrari y A. J. Taylor</i>	
50.	Vías biliares	651
	<i>S. M. de la Torre y J. Hernández Montero</i>	
51.	El aparato gastrointestinal en pediatría	689
	<i>V. Pérez Candela, R. Ávila Suárez y A. Wiehoff Neuman</i>	